



Umstellungspferd 16 jähriger Wallach Sahgya- Araber.

Diese Bilder zeigen das Pferd unmittelbar bevor die Hufeisen entfernt wurden. Auf den oberen beiden Bildern der Vorhand sieht man gut in welcher Notsituation sich dieses Pferd befindet. Beide Hufe sind übersät mit Nagellöchern. Die Zehenwand wurde stark bearbeitet. Das Pferd steht zu flach. Die Trachten sind kollabiert. Die weisse Linie ist stark verbreitert. Auch die unteren beiden Bilder der Hinterhand zeigen in etwa das gleiche Bild. Mit Hufbeschlagn ist hier eine Heilung schwierig.





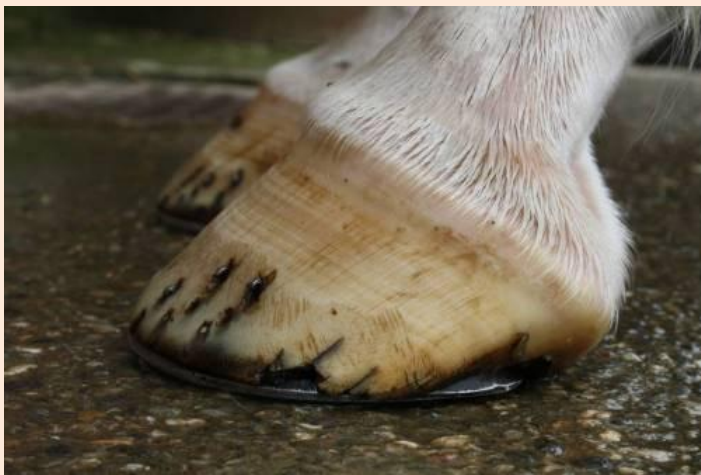

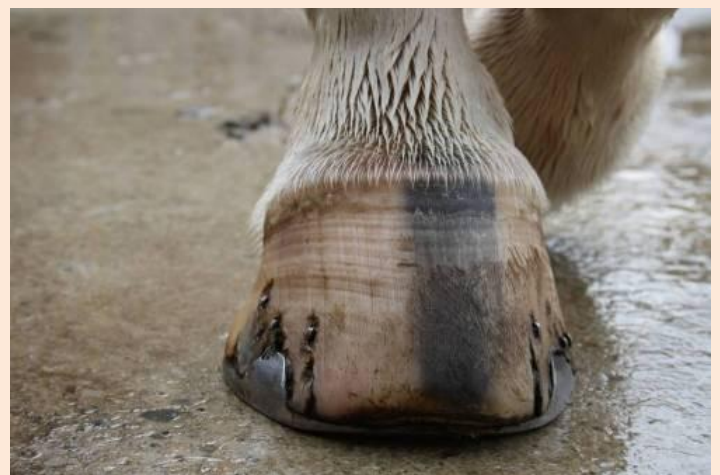

Um diesem Pferd die Umstellung zu erleichtern bzw. zu ermöglichen wurden nach der Abnahme der Hufeisen die Klebeschalen Easyboot glue on verwendet. Die Hufe konnten durch die Verwendung der Klebeschalen etwas aggressiver bearbeitet werden. Der Sohlenbereich wurde zur Vermeidung von Fäulnis und um die Last besser zu verteilen mit Equipac CS aufgefüllt.

Auf diesem Bild sieht man die Klebeschalen unmittelbar nach dem Bekleben.





Auf diesem Bild sieht man die Schalen kurz vor dem Entfernen nach genau 6 Wochen. Die Hufe zeigen ein gutes Wachstum von ca. 12- 15mm. Das Pferd zeigte ein gutes Laufverhalten auf allen Untergründen und konnte während diesem Zeitraum ohne Einschränkungen geritten werden. Die Schalen hielten auch nach sechs Wochen noch sehr gut an allen vier Hufen. Auch unter den Schalen waren die Sohle und der Strahl in entsprechend gutem Zustand.



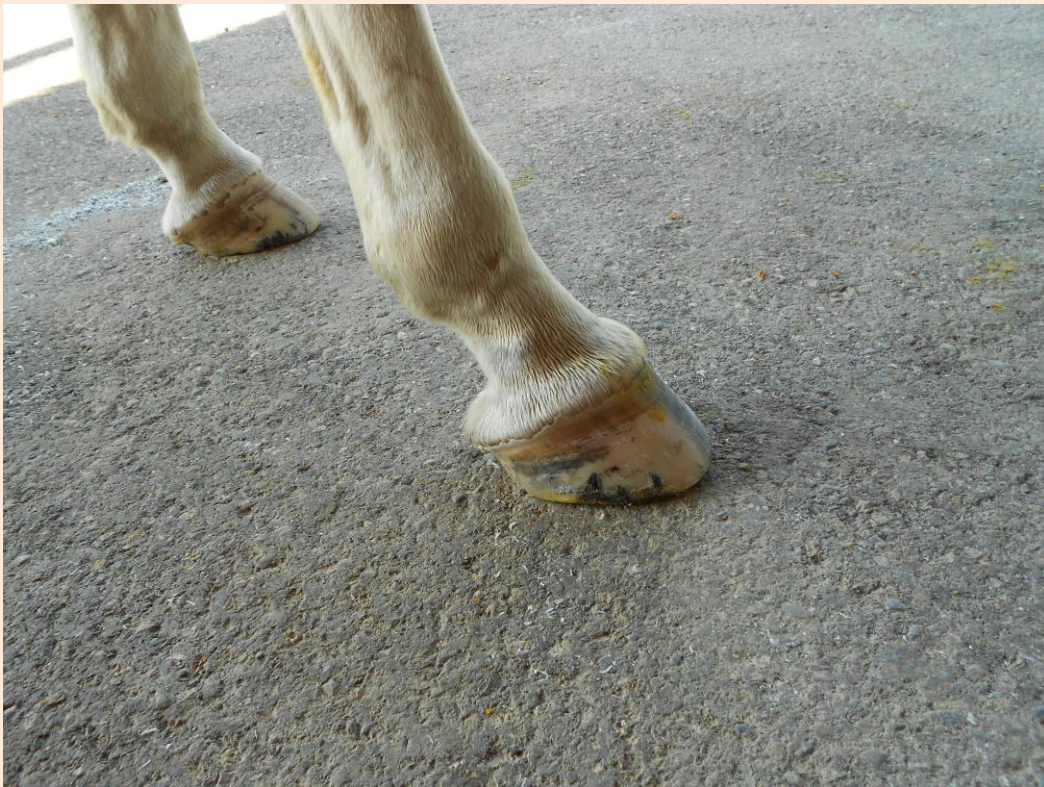

Bei diesem Bild sieht man die beiden Hinterhufe nach sechs Wochen. Die Klebeschalen sind entfernt und die Hufe sind bearbeitet. Zur Vermeidung von Fäulnis und zur Verbesserung der Hornqualität wurden die Hufe an der Unterseite während der nächsten 2 Wochen mit Keralit undercover behandelt.

Dieses Bild zeigt die Vorhand nachdem die Klebeschalen entfernt wurden. Die Hufe zeigen ein gutes Wachstum und haben sich bereits gut erholt. Anschliessend wurden Hufschuhe Old Mac G2 mit Comfort Pads 6mm rot angepasst.





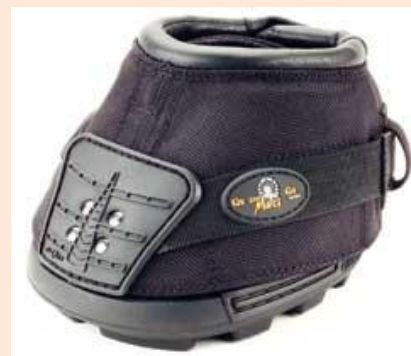

Die folgenden Bilder zeigen die Situation nach weiteren 4 Wochen. Also 10 Wochen nachdem die Hufeisen entfernt wurden. Die Hufe haben sich bereits gut erholt. Das Pferd lebt in einem grossen Herdenverband im Offenstall mit freiem Weidezugang. Das Pferd läuft gut auf allen Untergründen.





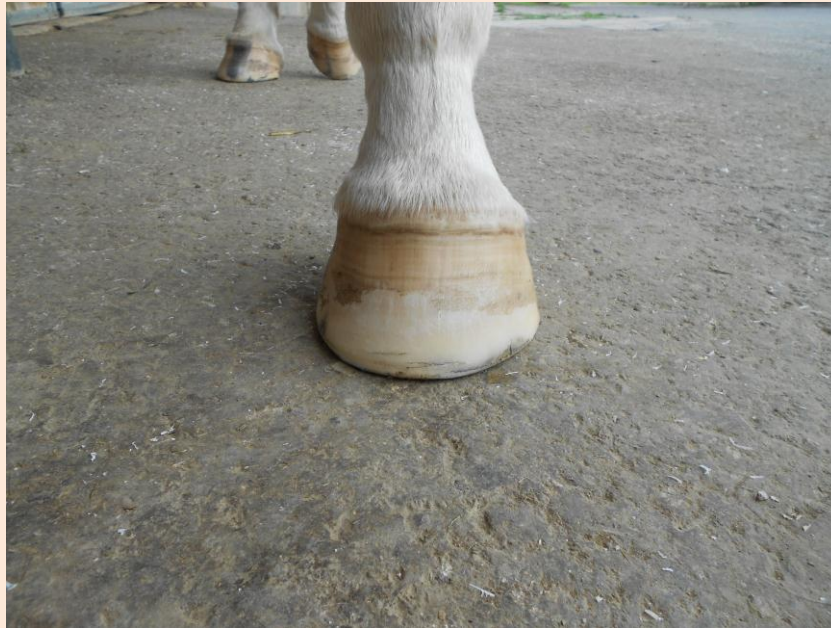

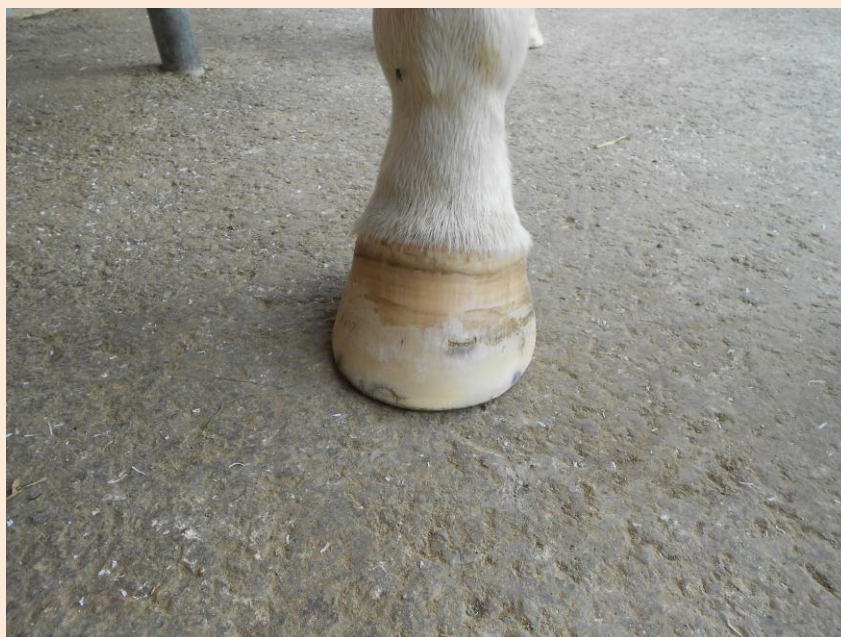

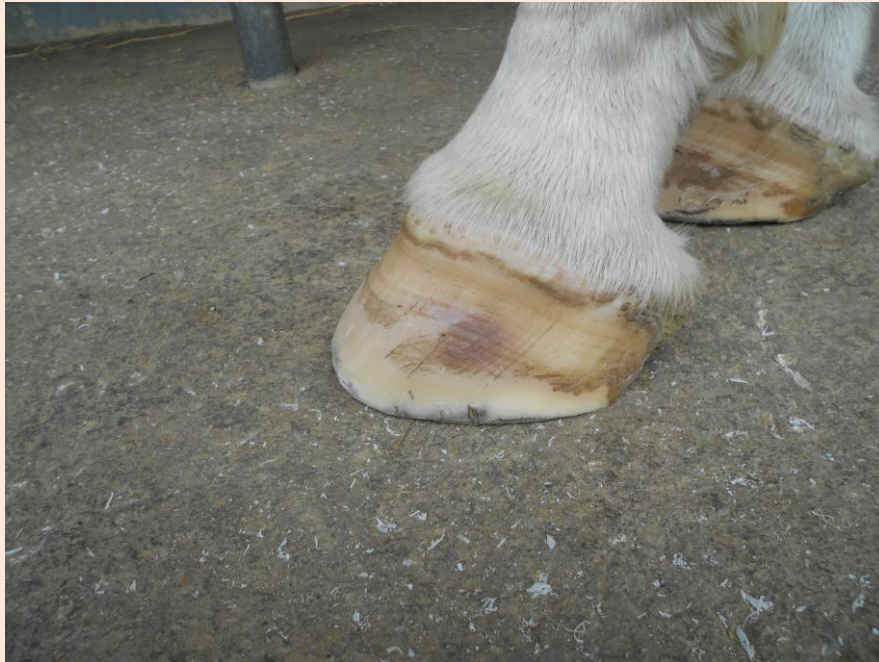

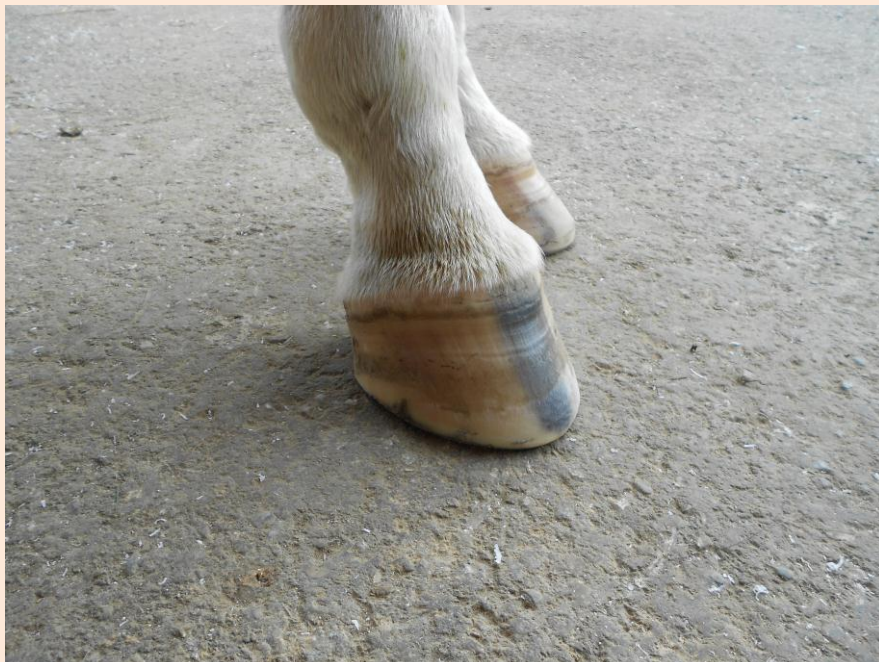

Ergebnis:

Die Huf Sohle sowie der Strahl sind in gutem Zustand.

Die Trachten haben sich gut erholt und sind aufgerichtet.

Die Hufstellung ist besser, muss jedoch weiterhin bei der Hufpflege optimiert werden.

Pferd läuft schmerzfrei.

Wie geht es weiter:

Durch regelmässige Hufpflege max. 4- 6 Wochen die Hufstellung erhalten und optimieren.

Bis ca. in 3- 4 Monaten sollte die Hufstellung optimal sein, anschliessend kann der Hufpflegeintervall auf 6- 8 Wochen verlängert werden.

Wichtig:

Bei der Verwendung von Klebeschalen ist auf absolute Sauberkeit zu achten.

Alle fauligen Bereiche sind zu entfernen und vor dem Bekleben zu behandeln.

Die Verwendung von Equipac CS verhindert Fäulnis.